

REHABILITACIÓN B.O.P.T. EN DIENTES NATURALES: UN CASO COMPLEJO



**DR. ANTONIO
MARTÍ PALLARÉS**

Licenciado en Odontología por la
Universidad de Granada.
Práctica privada en Málaga.



**SR. JAVIER
VELA ESCALANTE**

Director Laboratorio Dental Javier
Vela, Málaga

Paciente de 41 años de edad sin antecedentes médicos importantes, acude a la clínica por movilidad de la pieza número 53 y realizar un cambio estético en la zona anterior. Tiene un trabajo con alto requerimiento estético y tras examinar la ortopantomografía vemos que tiene incluido pieza n 13 y 23 estando la raíz del 53 completamente reabsorbida. Al valorar el caso con la paciente se llega a la conclusión de que es preferible la extracción de la pieza número 53 y realizar el tallado de la pieza número 14 (colocando el 13 en cantiléver), 11, 21 y 63. Se realiza una alargamiento de corona 12, 11, 21, 22, 63 y comunicamos a la paciente que sería conveniente colocar dos carillas de disilicato de litio en 12 y 22 para conseguir una mejor estética del frente anterior. En el control después de 11 meses cabe destacar como el resultado final tenga una estética satisfactoria, y las parábolas sean armónicas y agradables.



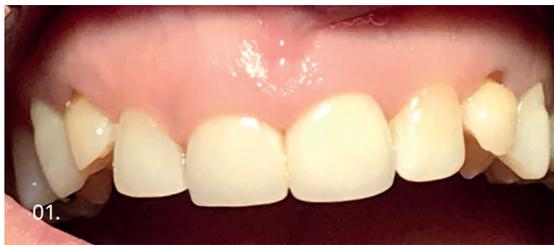

Situación clínica inicial



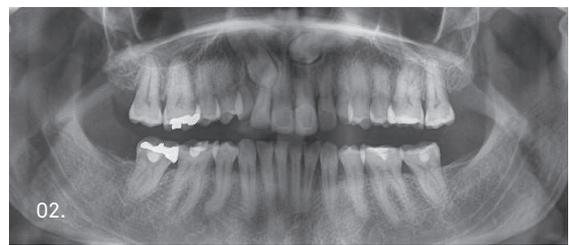

Ortopantomografía inicial



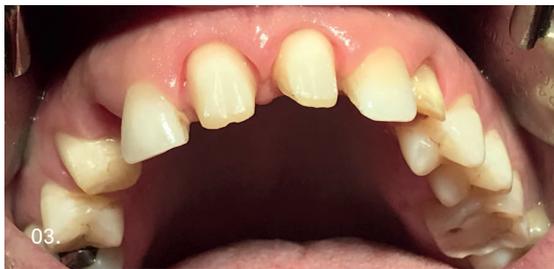

Tallado B.O.P.T. tras la extracción de la pieza 53



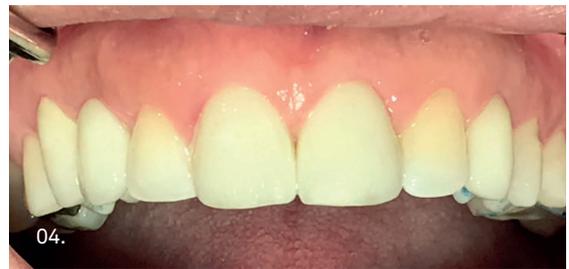

Situación clínica inicial



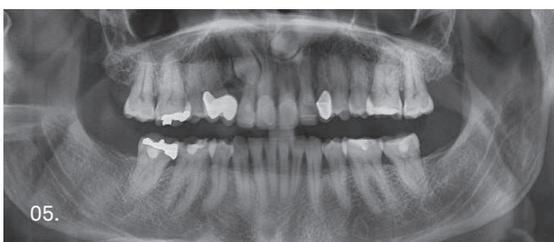

Ortopantomografía final



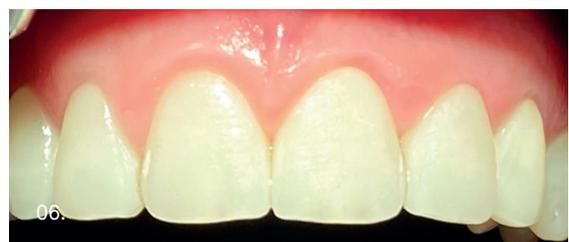

Control a los 11 meses